## 疑似頸椎損傷患者之篩檢準則



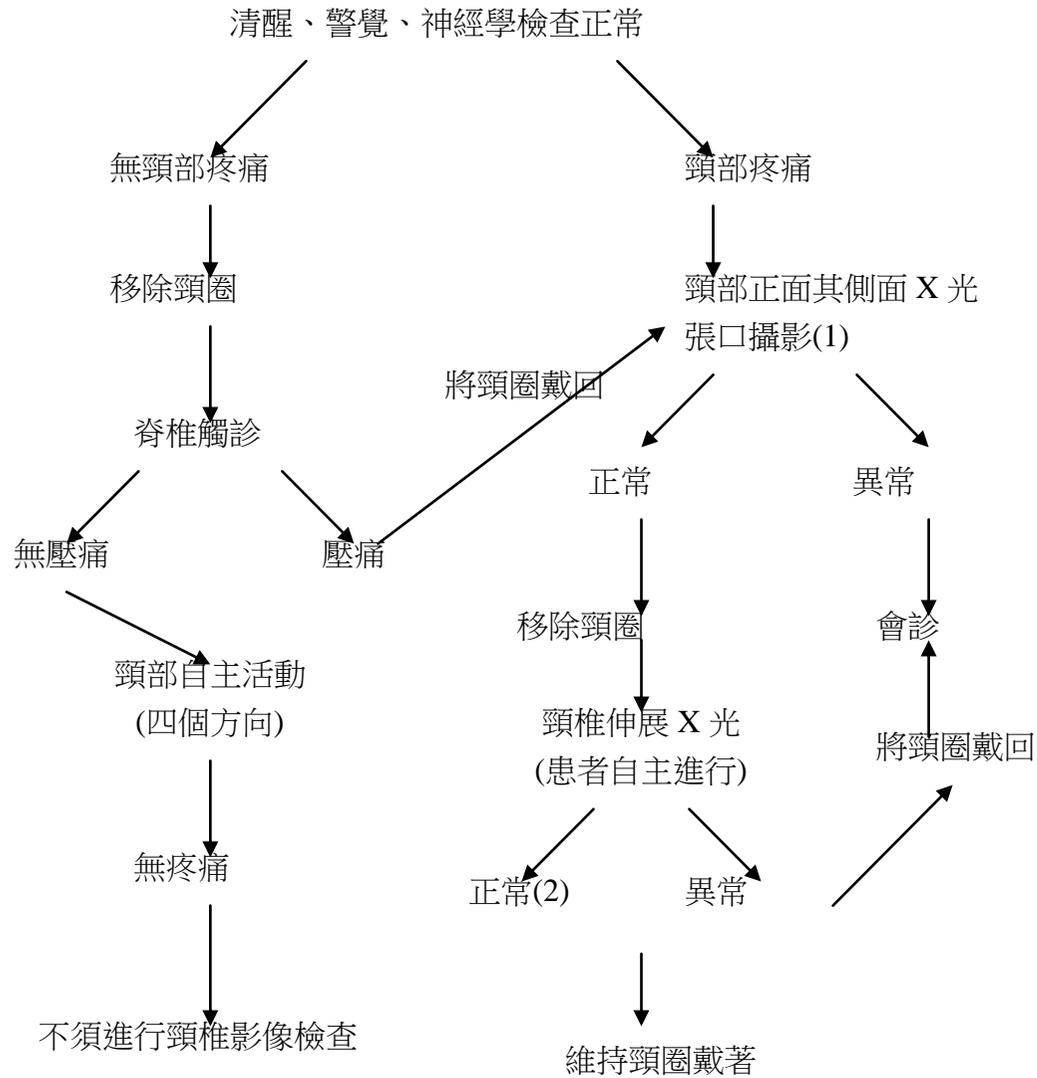

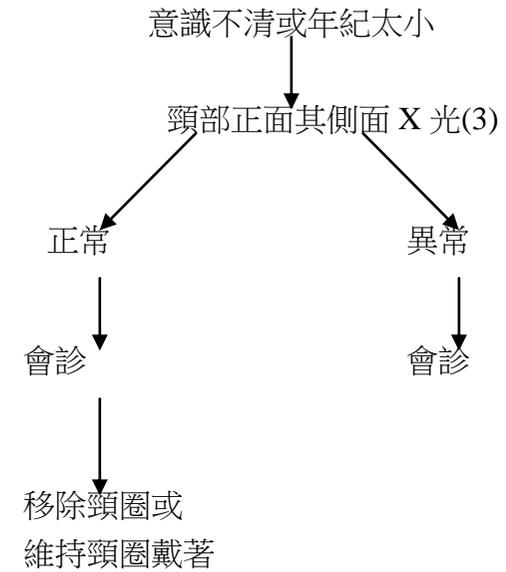

- (1) 如果無法配合，可能需要斜角 X 光影像
- (2) 如果影像上有懷疑或不清楚，戴回頸圈並進行電腦斷層檢查
- (3) 儘可能加上張口攝影

- \* 如有懷疑，維持頸圈戴著
- \* 如果低位頸椎無法清楚可視，加上 swimmer's view